Остеомиелиты челюстей

Подострый остеомиелит



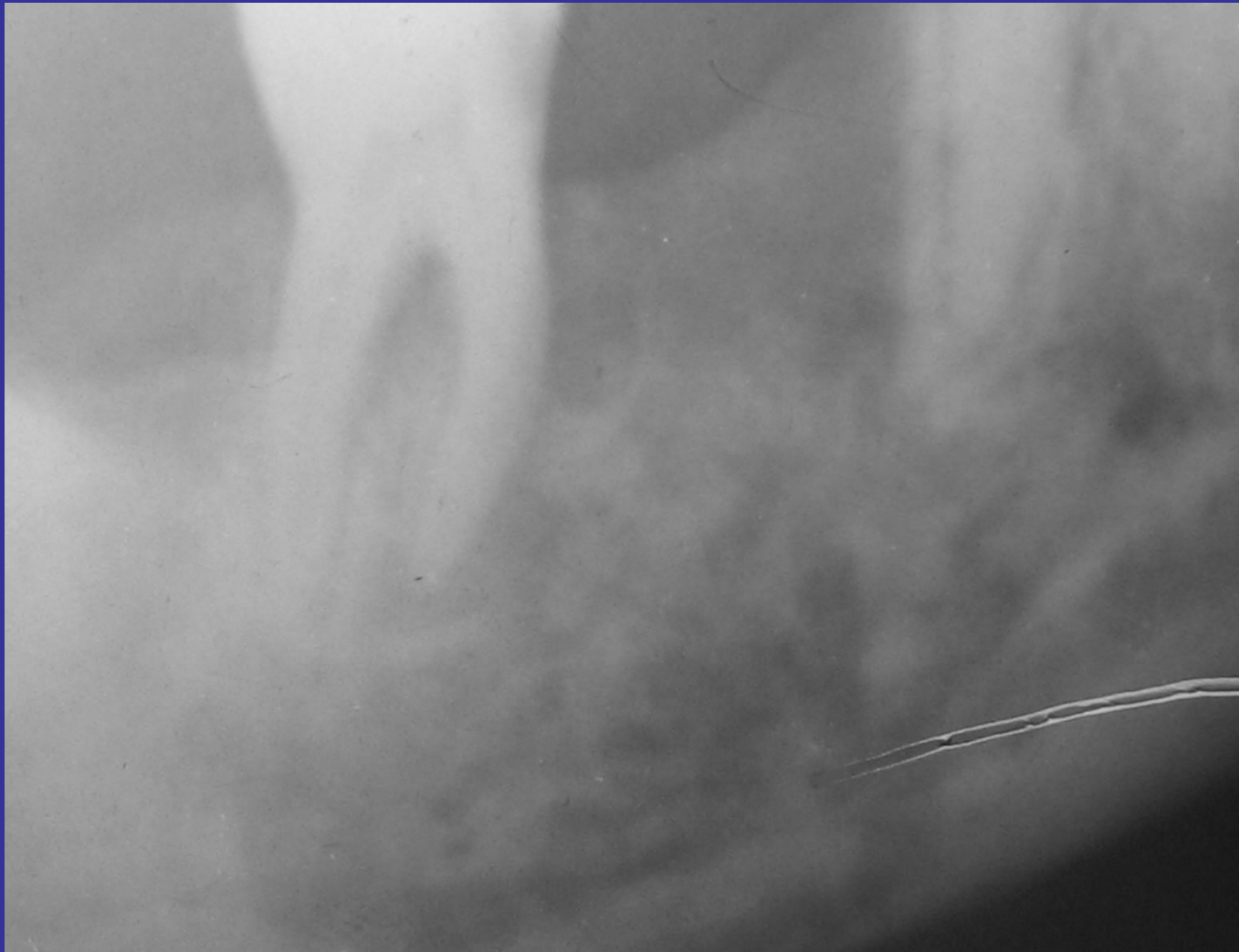

Хронический одонтогенный ограниченный остеомиелит



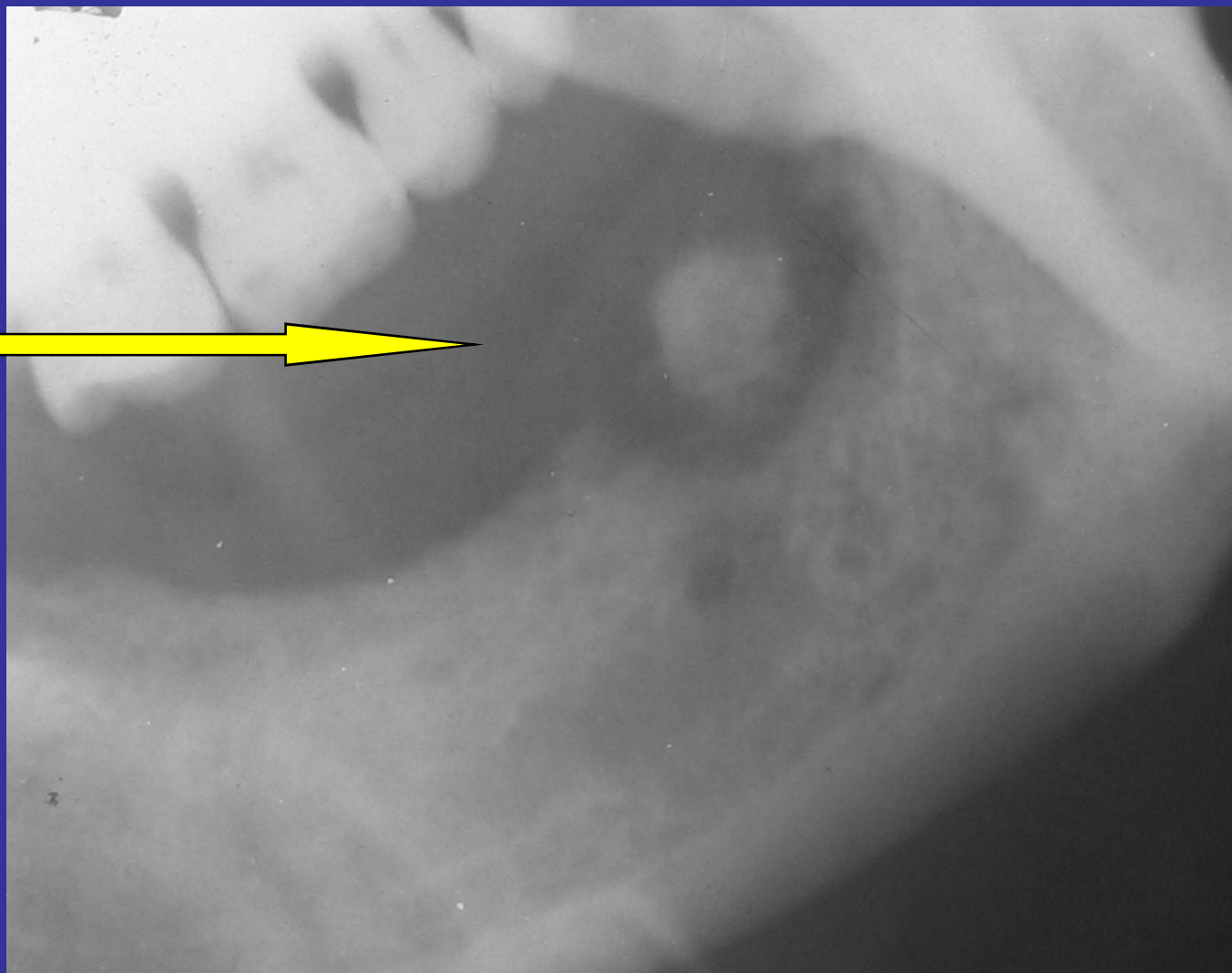

Диффузный хронический одонтогенный остеомиелит н/ч



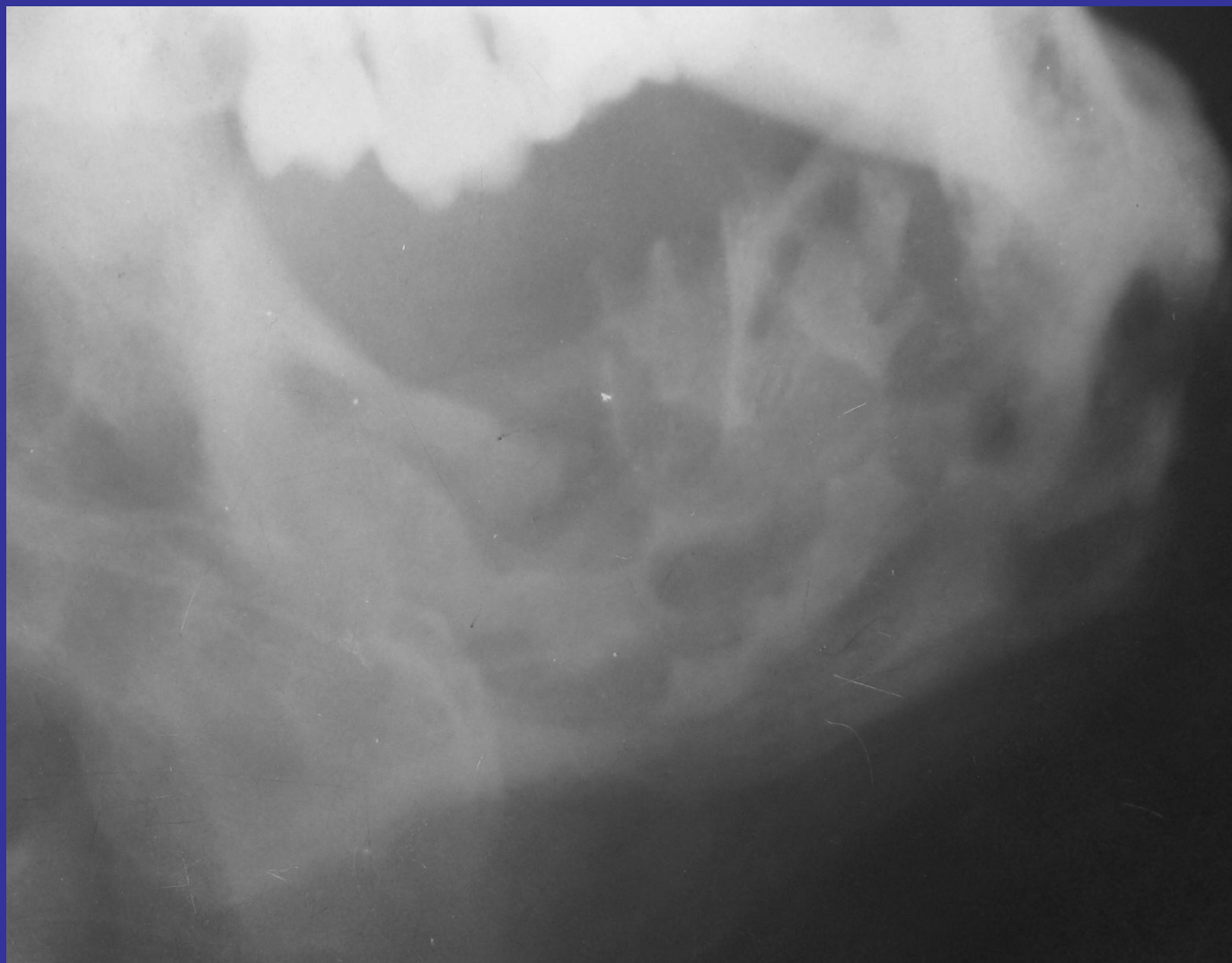

Диффузный хронический одонтогенный остеомиелит н/ч



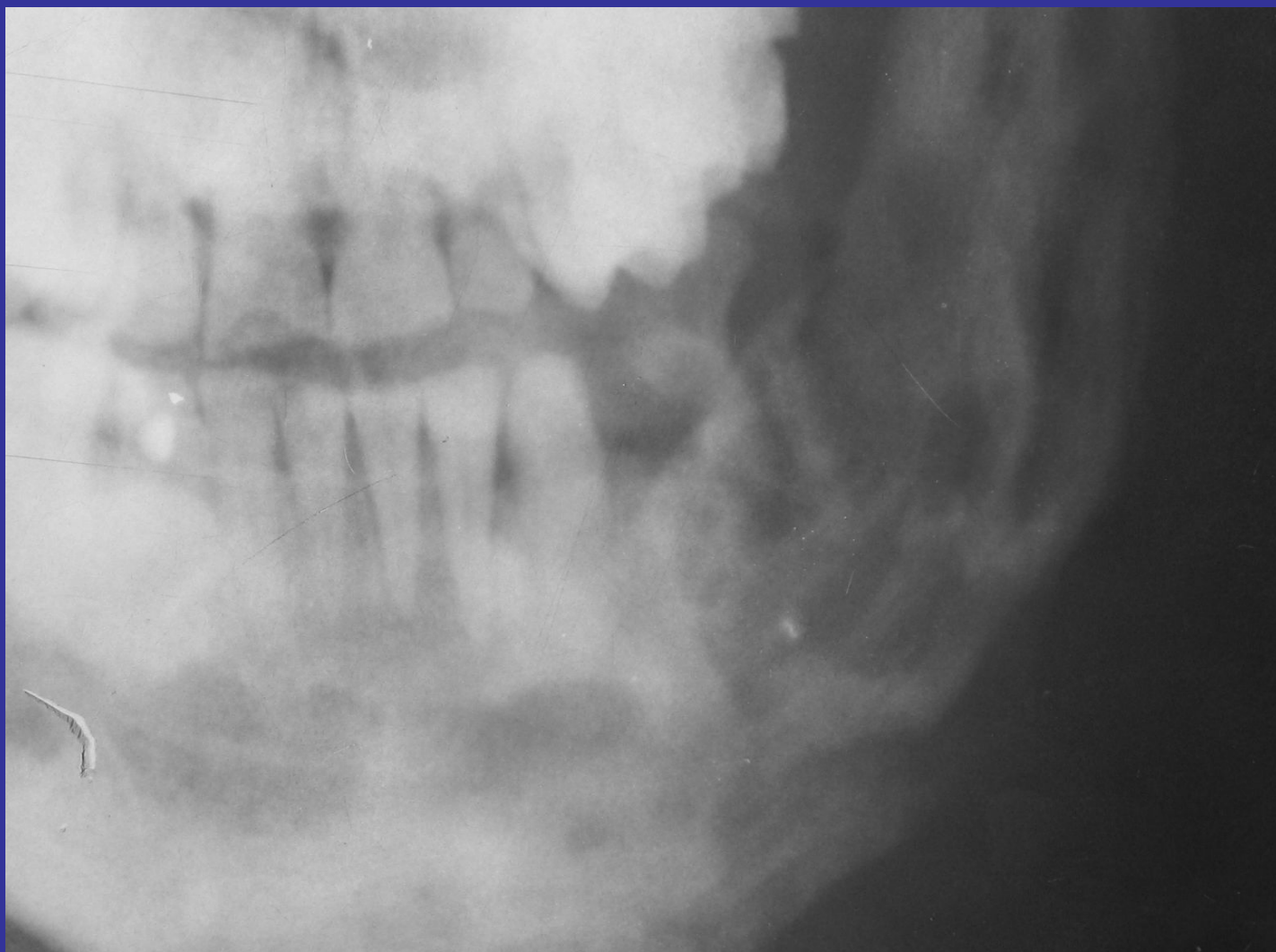

Диффузный хронический одонтогенный остеомиелит н/ч



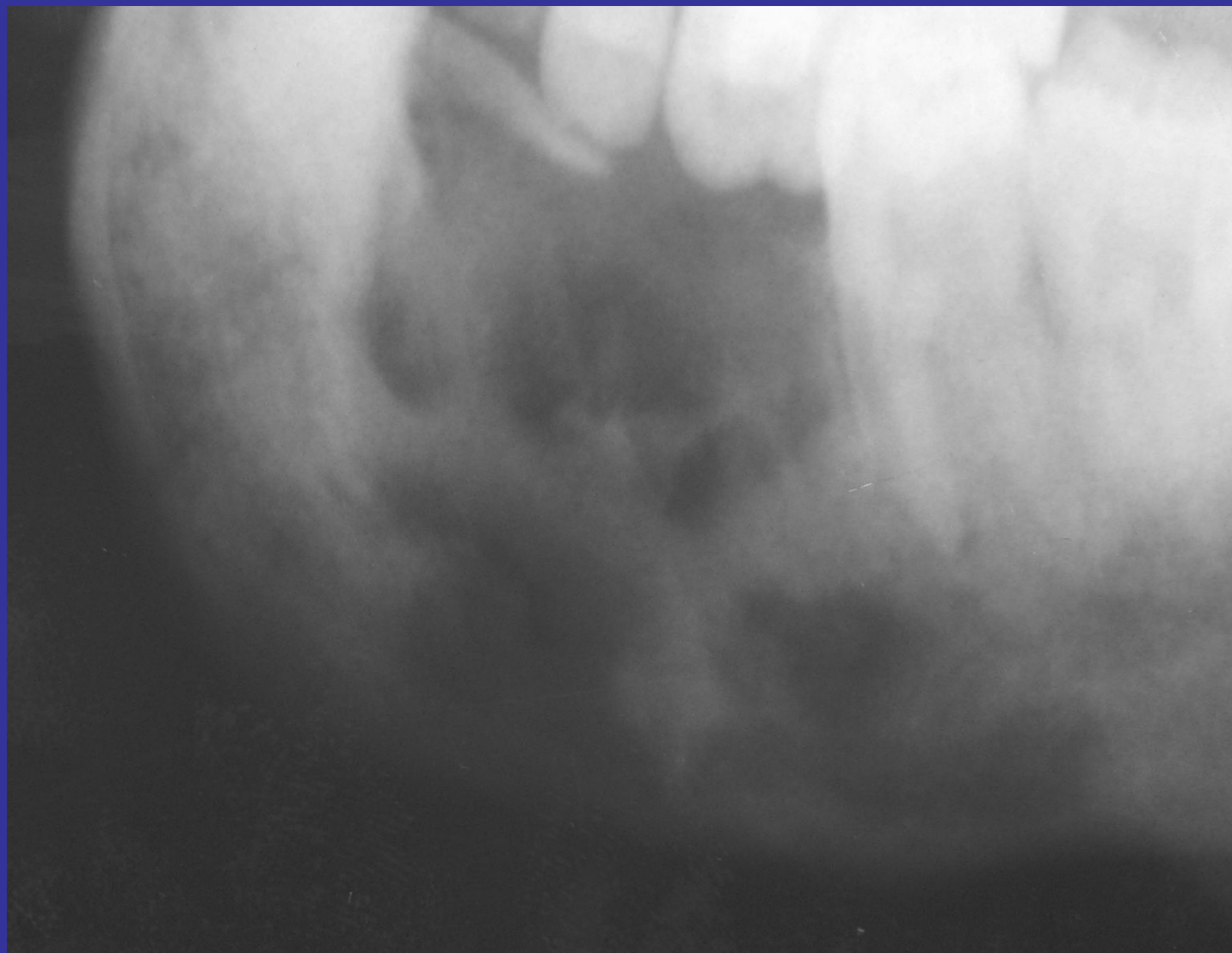

**Диффузный хронический
одонтогенный остеомиелит н/ч
патологический перелом**



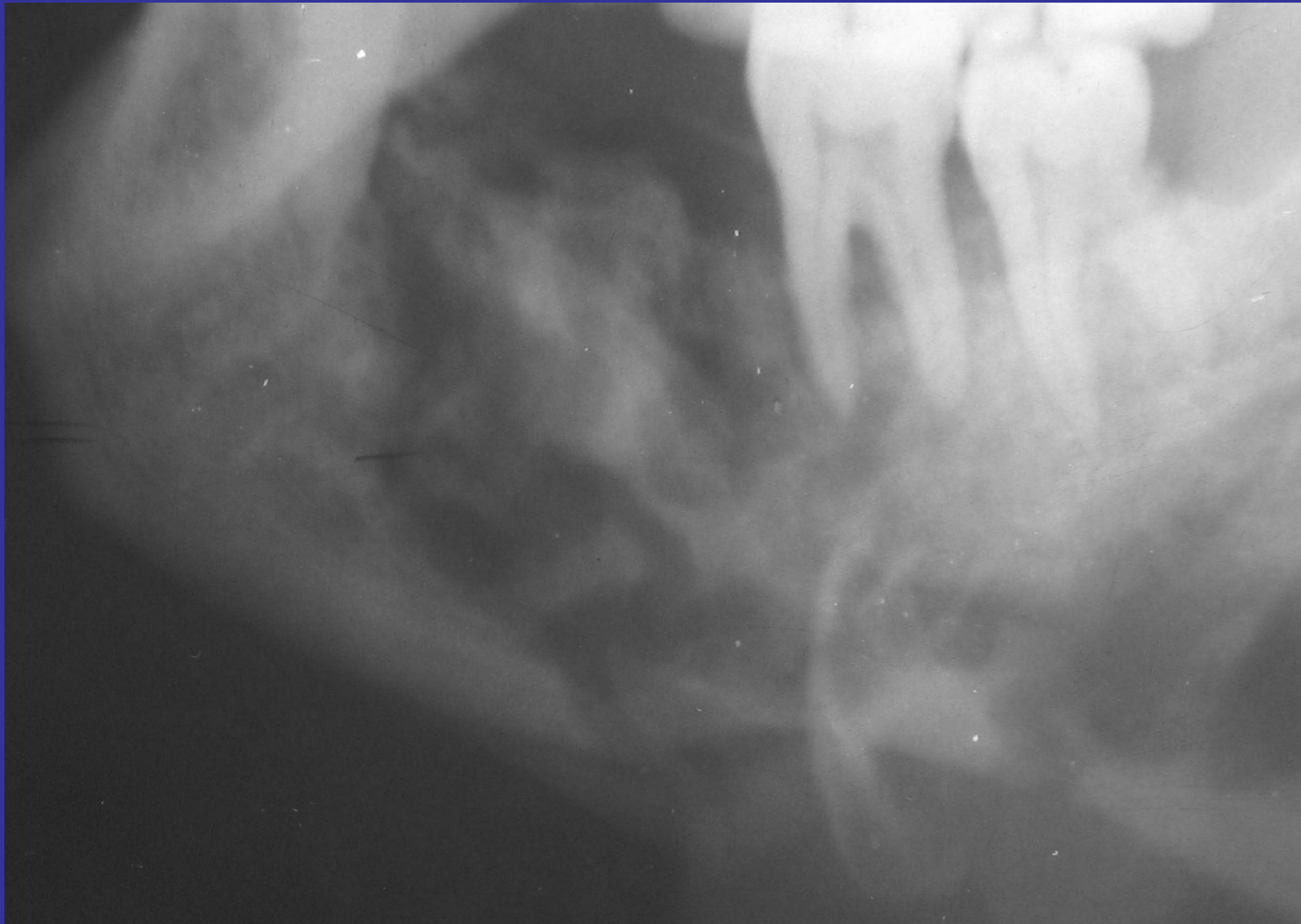

**Диффузный хронический
одонтогенный остеомиелит н/ч
патологический перелом**



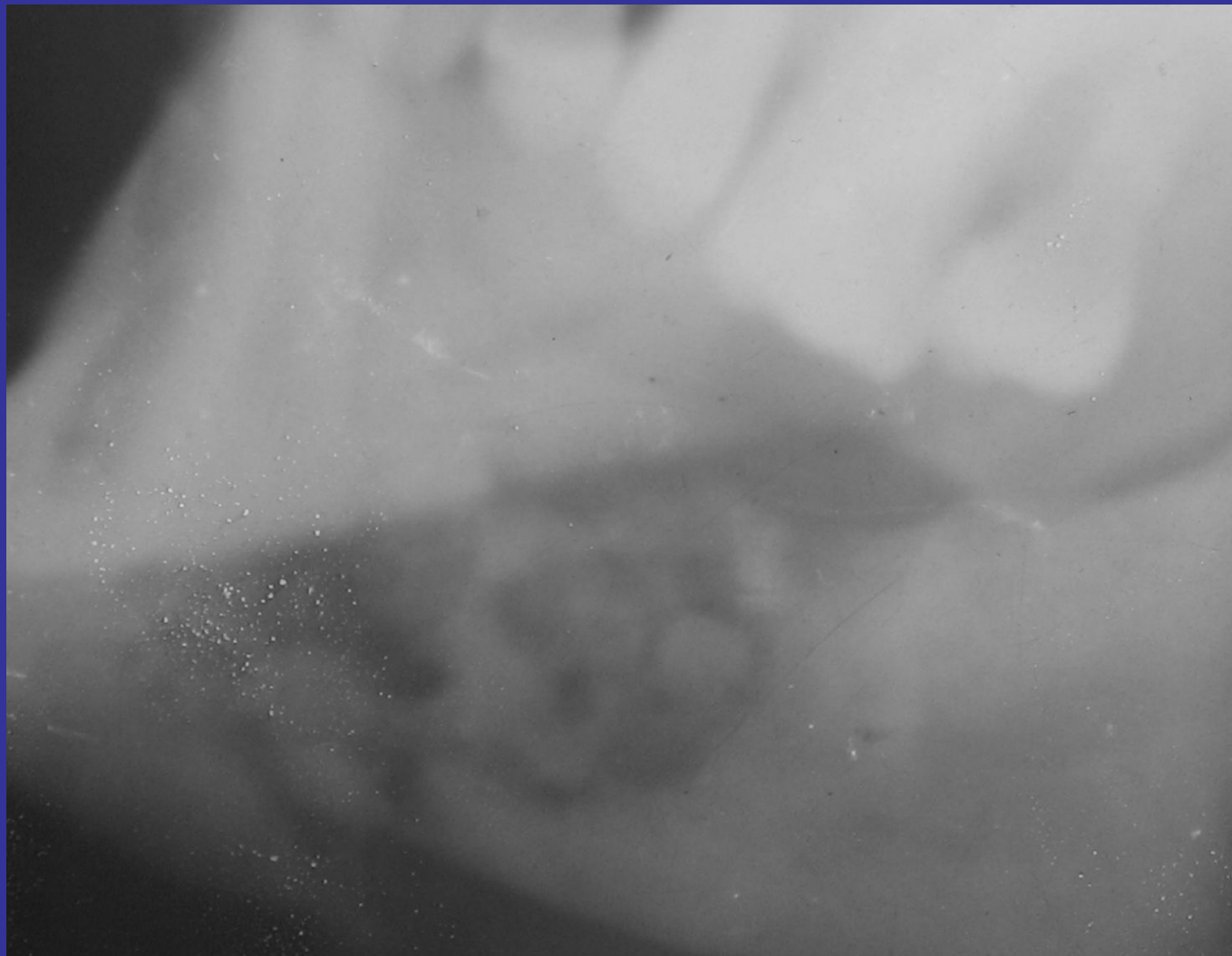

**Деструктивно-продуктивный
диффузный хронический
одонтогенный остеомиелит н/ч у
ребенка**



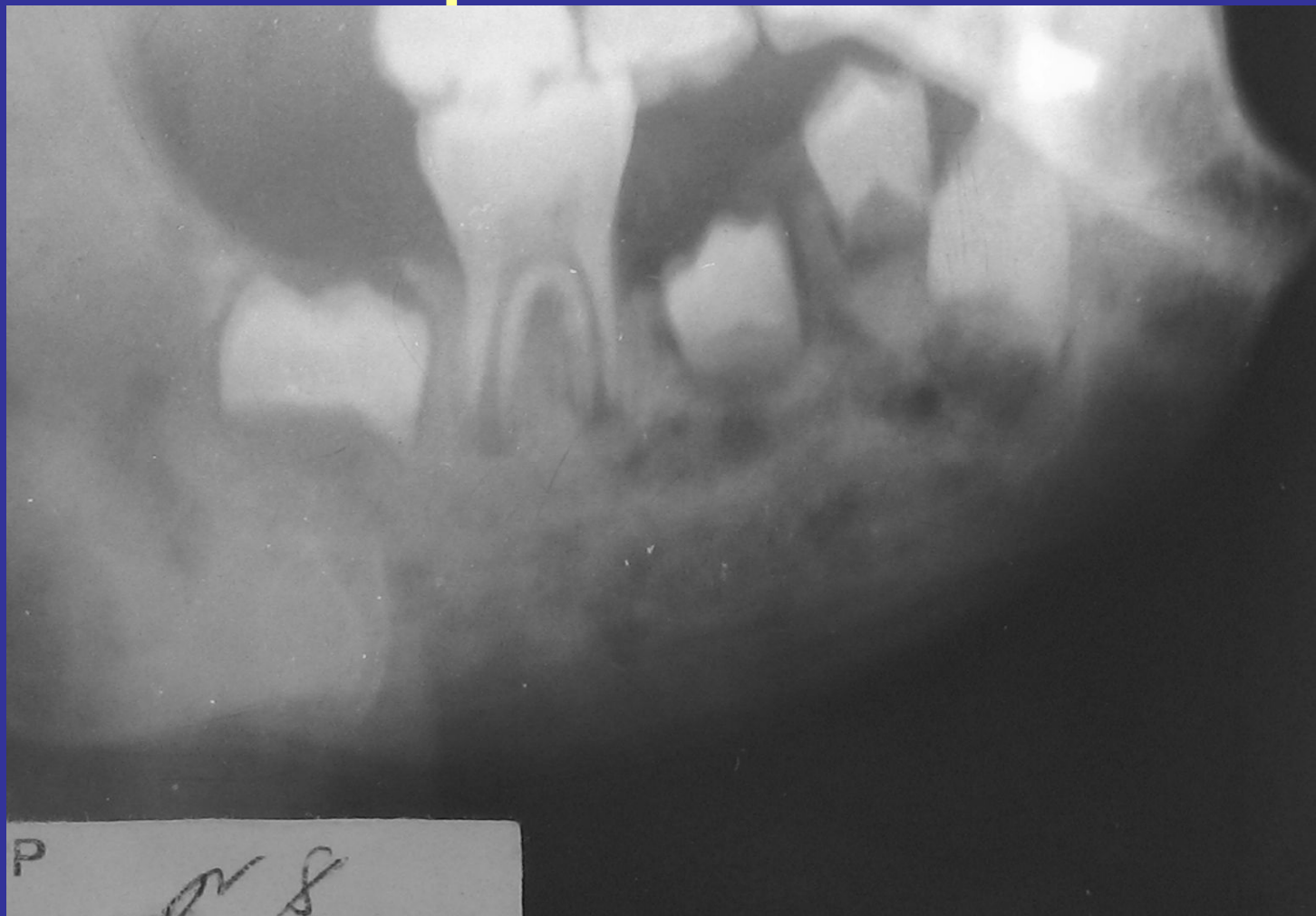

**Деструктивно-продуктивный
диффузный хронический
одонтогенный остеомиелит н/ч у
ребенка**



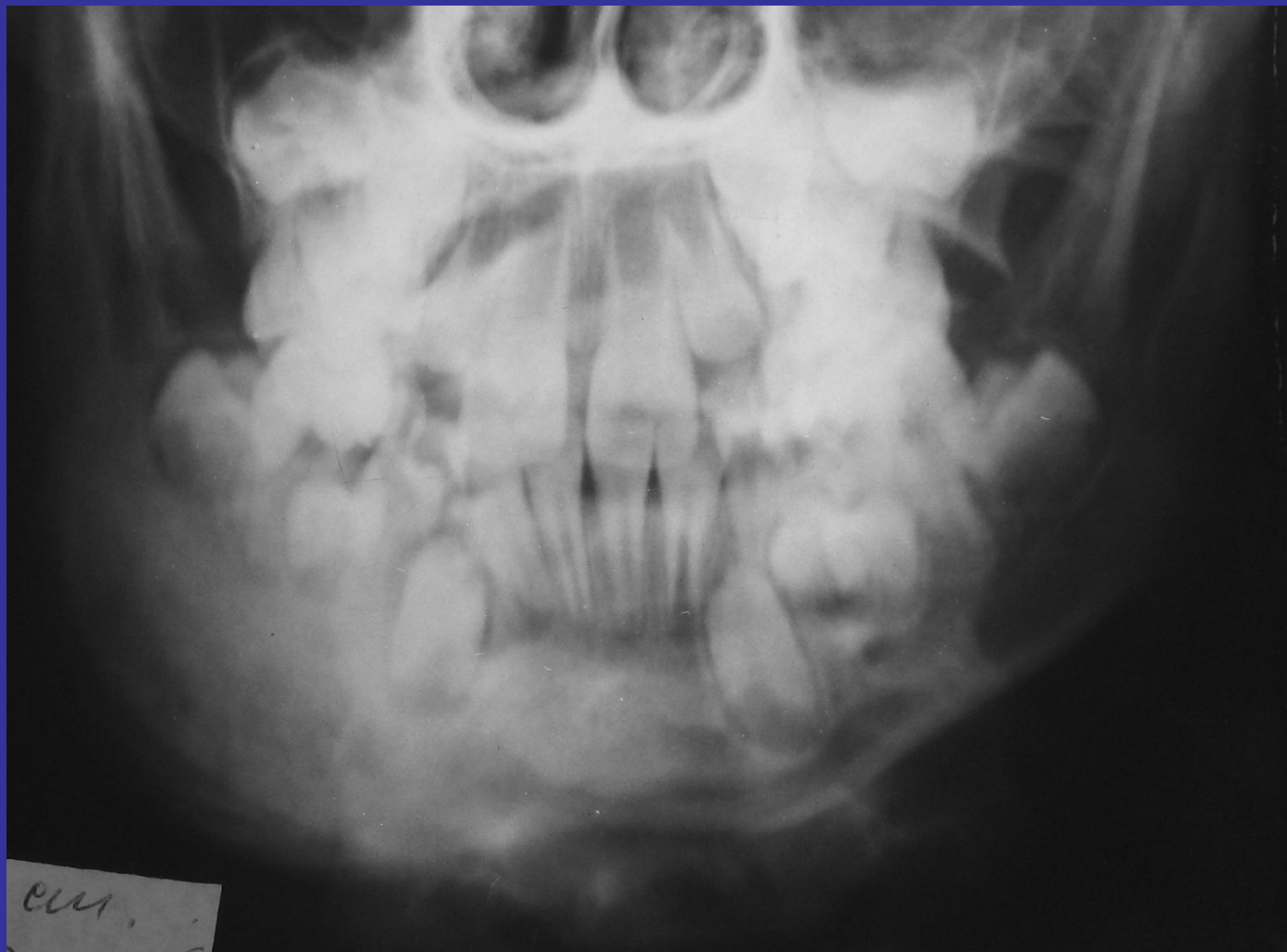

**Деструктивный диффузный
хронический одонтогенный
остеомиелит н/ч у ребенка**



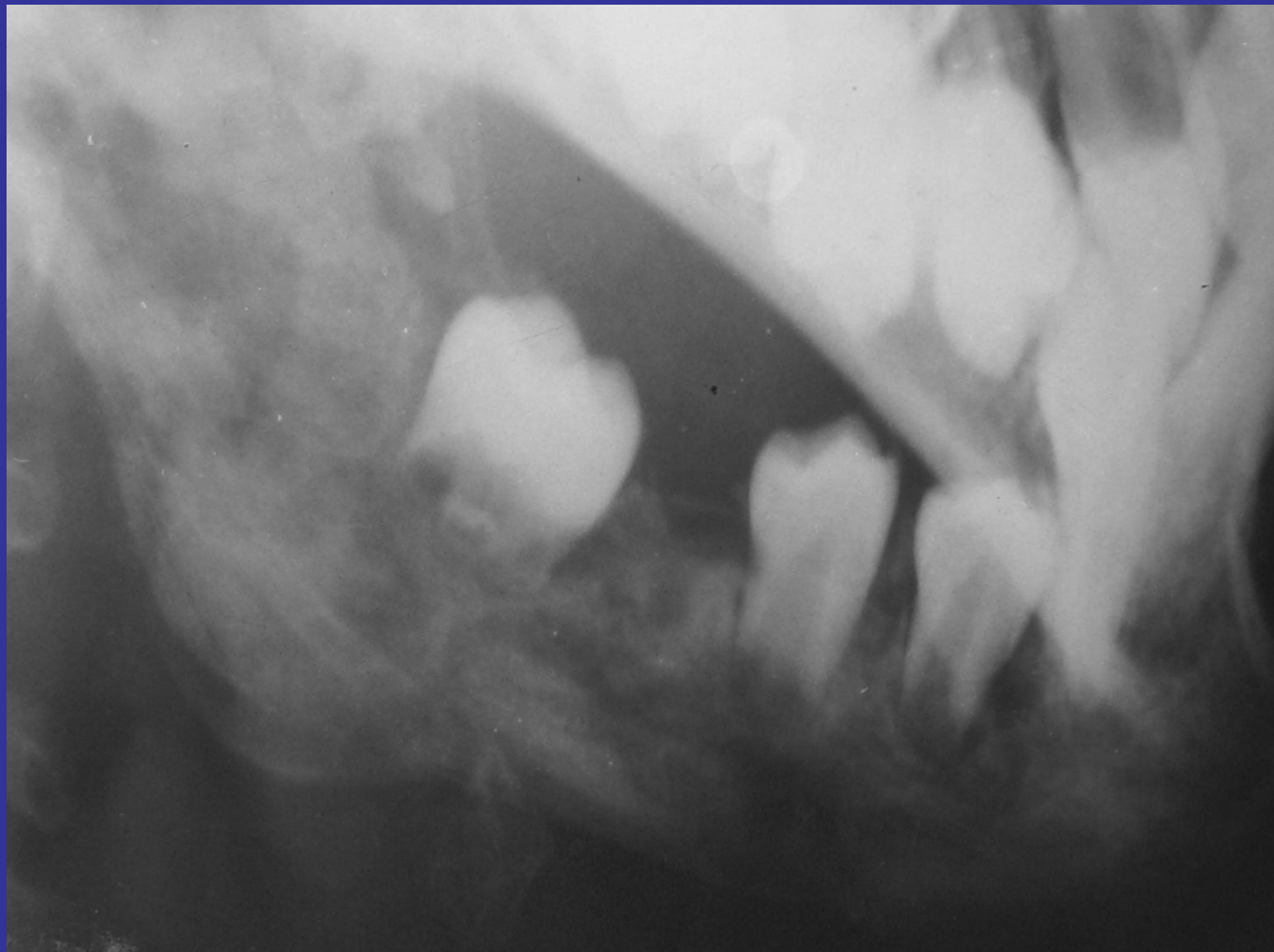

Хронический продуктивный одонтогенный оссифицирующий остеомиелит



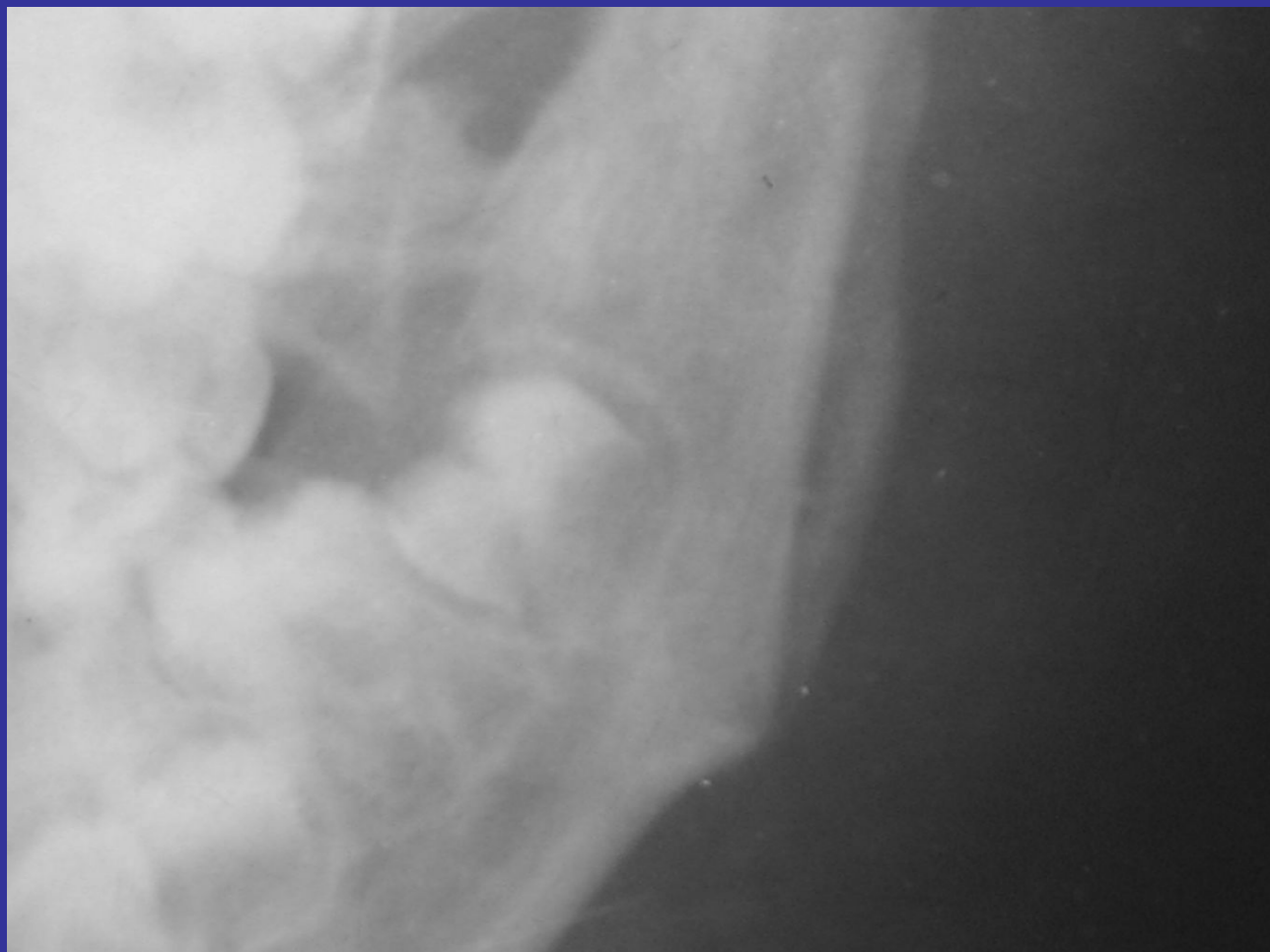

Лучевой остеомиелит



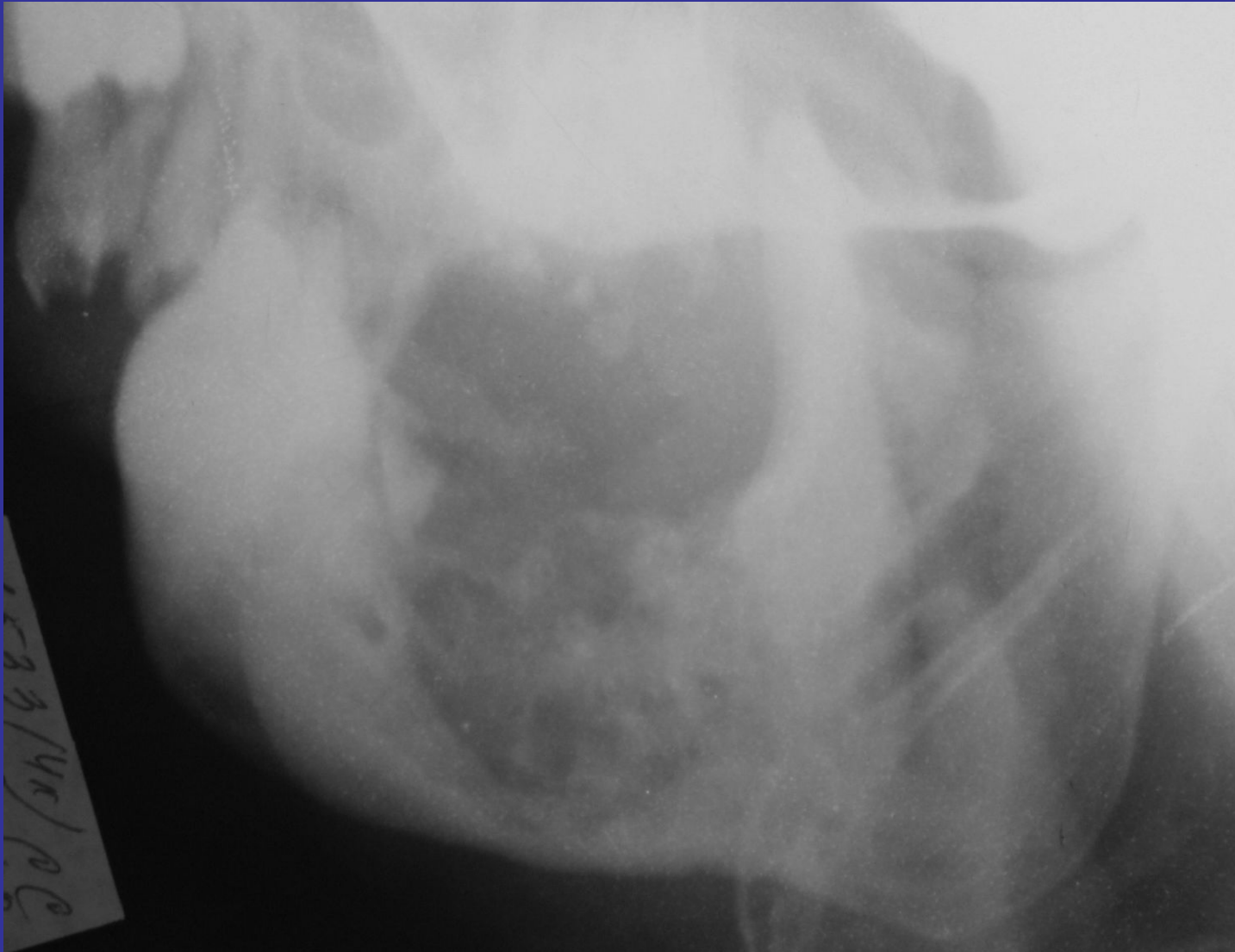

Трофический остеомиелит

